



<b>Paciente:</b> Beethoven <b>N°:</b> 978101082286135 <b>Espécie:</b> Canina <b>Raça:</b> Golden Retriever <b>Idade:</b> 12 meses <b>Sexo:</b> Macho	<b>Data:</b> 04/05/2021 <b>Clínica/Hosp:</b> Canil Calli <b>M.V:</b> Dra. Isabella Calli <b>Proprietário/Tutor:</b> Isabella Calli <b>E-mail:</b> isabella.calli@hotmail.com
---	--

## ANÁLISE RADIOGRÁFICA

Estudo radiográfico em incidências ortogonais foram obtidas de região articulação coxofemoral e articulação úmero rádio ulnar em projeção ventro dorsal latero lateral crânio caudal e médio lateral:

### ACHADOS RADIOGRAFICOS:

Região coxofemoral:

- Conformação de cabeça femoral preservada sem alterações radiográficas;
- Preservação de colo femoral com ângulo preservado;
- Preservação acetábular com bom encobrimento de cabeça femoral (Norberg D: 104° e E: 105° - Classificação: A);
- Preservação radiográfica dos ossos da pelve e articulação sacrílica;

Região úmero rádio ulnar bilateral:

- Preservação radiografia úmero ulnar bilateral;
- Preservação radiográfica úmero radial bilateral;
- Preservação radiográfica de processo ancôneo bilateral;
- Preservação radiográfica de processo coronóide sem sinais de DAD;
- Não há sinais radiográficos de doença articular degenerativa bilateral;

### IMPRESSÕES DIAGNÓSTICAS:

Boa congruência articular coxofemoral bilateral de classificação A pelos padrões estabelecidos na CBRV.

Preservação radiografia de ambos cotovelos sem sinais de displasia ou doença articular degenerativa.

*Imagens radiográficas avaliadas em formato DCM. O valor preditivo de qualquer exame de diagnóstico por imagem depende da análise conjunta dos dados clínicos e demais exames do paciente.*

A handwritten signature in blue ink, appearing to read 'Vitor Hugo Moreno', is written over a horizontal line. The signature is stylized and somewhat illegible.

Dr Vitor Hugo Moreno  
Médico Veterinário  
CRMV/SP 42756

Beethoven  
Isabella  
LEG:ELBOW DP EXT

Animal Vision  
2021-05-04  
15:16:15



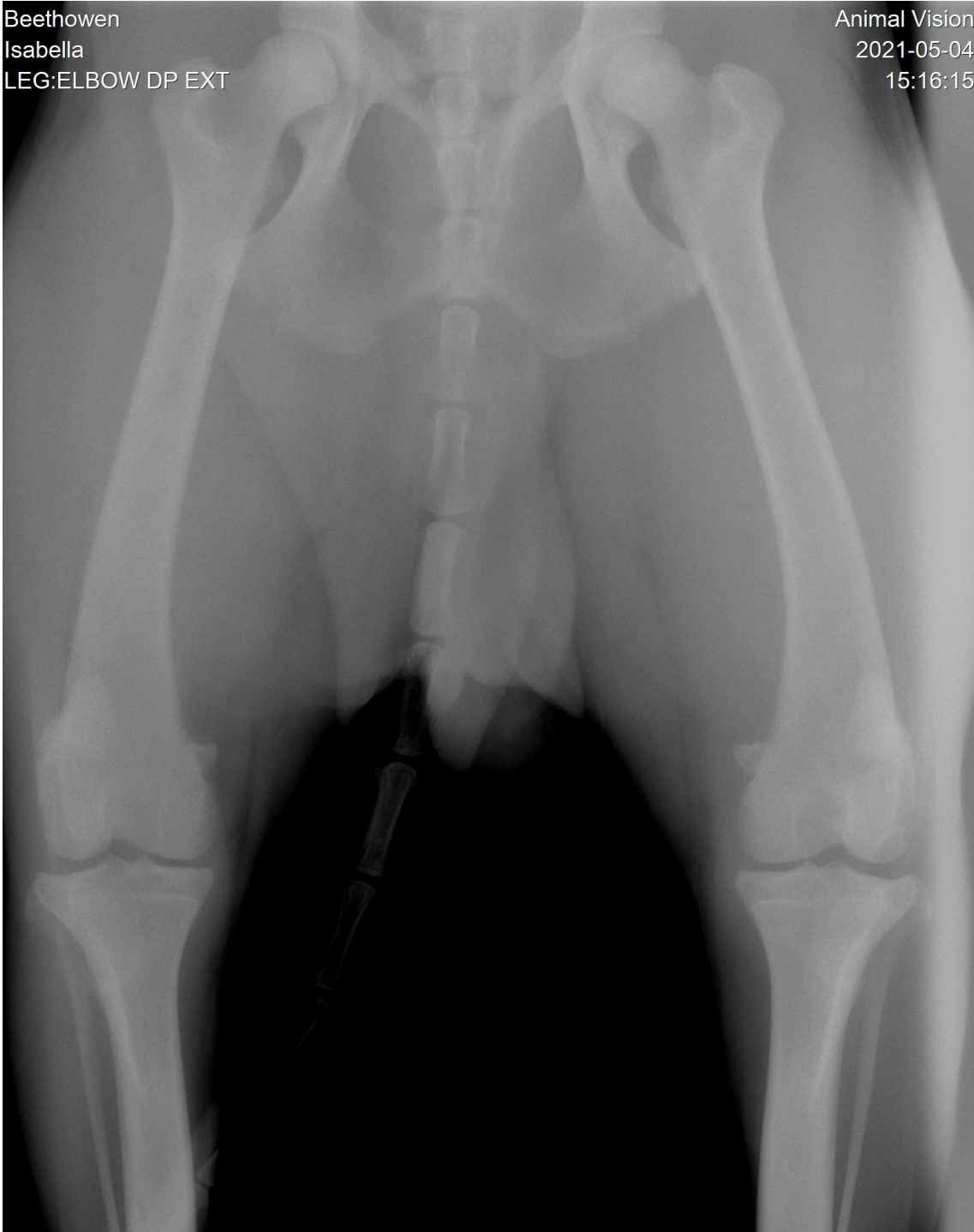

Beethoven  
Isabella  
LEG:ELBOW LAT FLEX

Animal Vision  
2021-05-04  
15:17:51



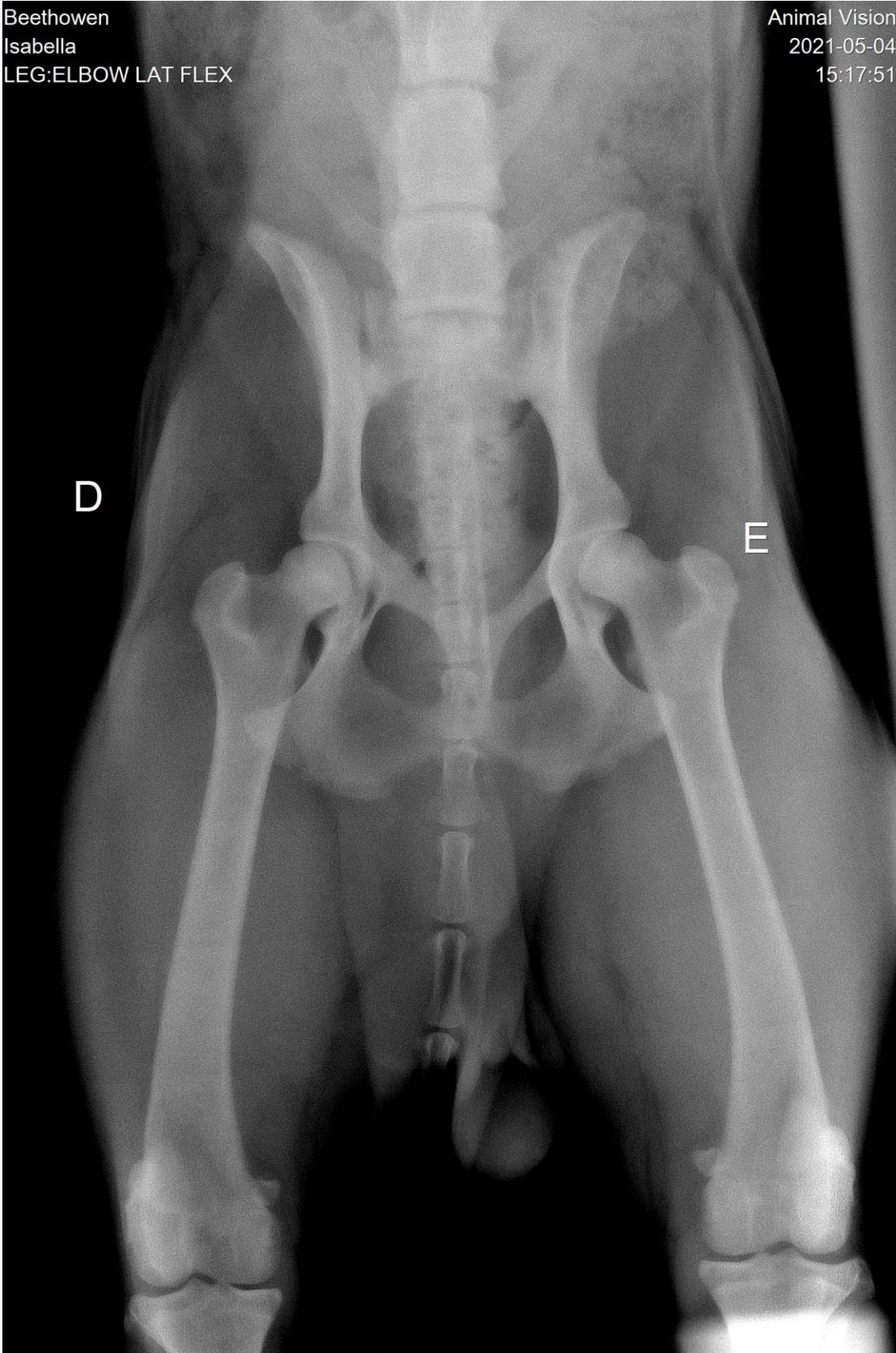

D

E

Beethoven  
Isabella  
LEG:KNEE D-P EXT

Animal Vision  
2021-05-04  
15:20:39



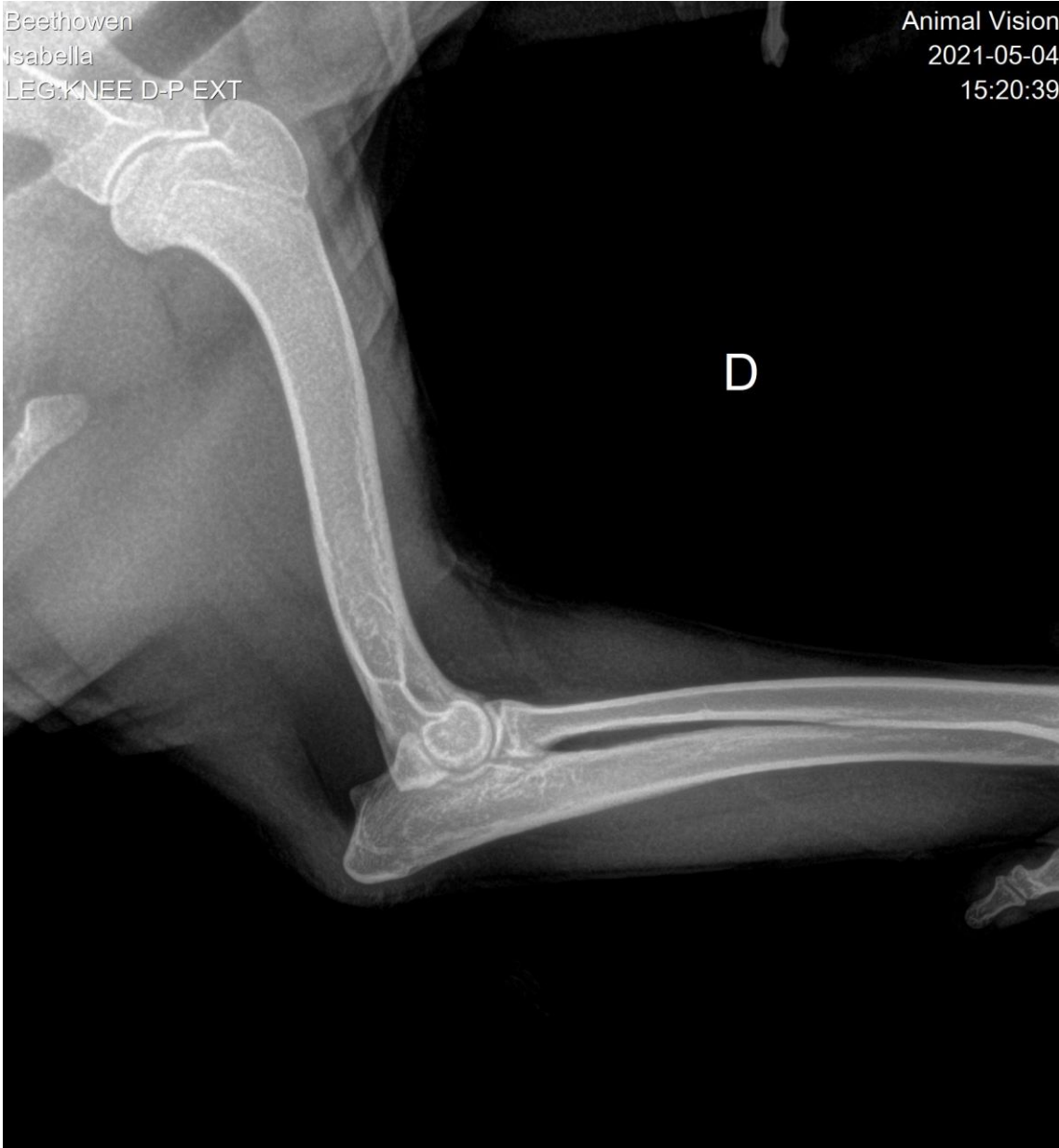

Beethoven  
Isabella  
LEG:ELBOW LAT EXT

Animal Vision  
2021-05-04  
15:20:14



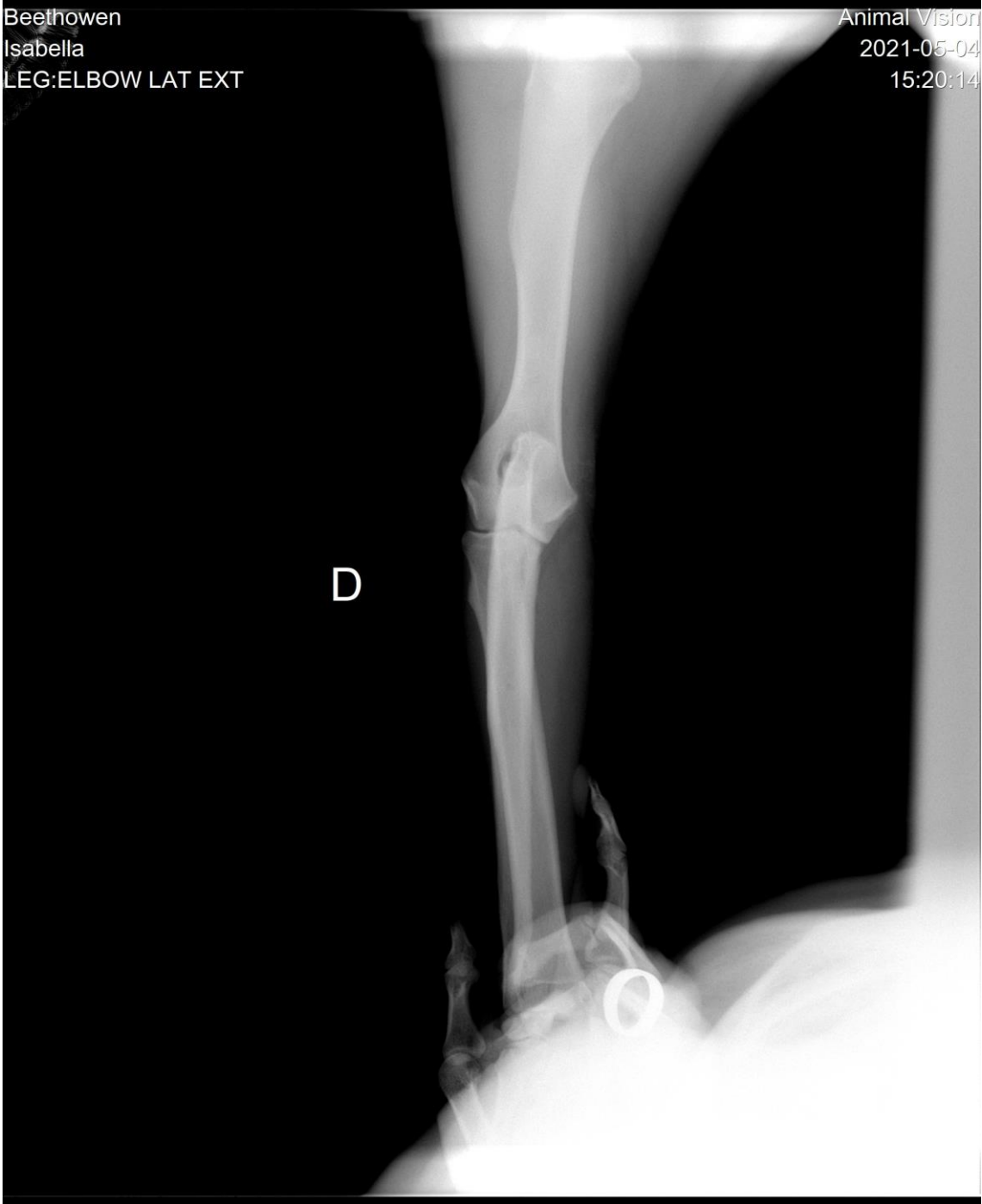

Beethoven  
Isabella  
LEG:KNEE LAT EXT

Animal Vision  
2021-05-04  
15:25:18



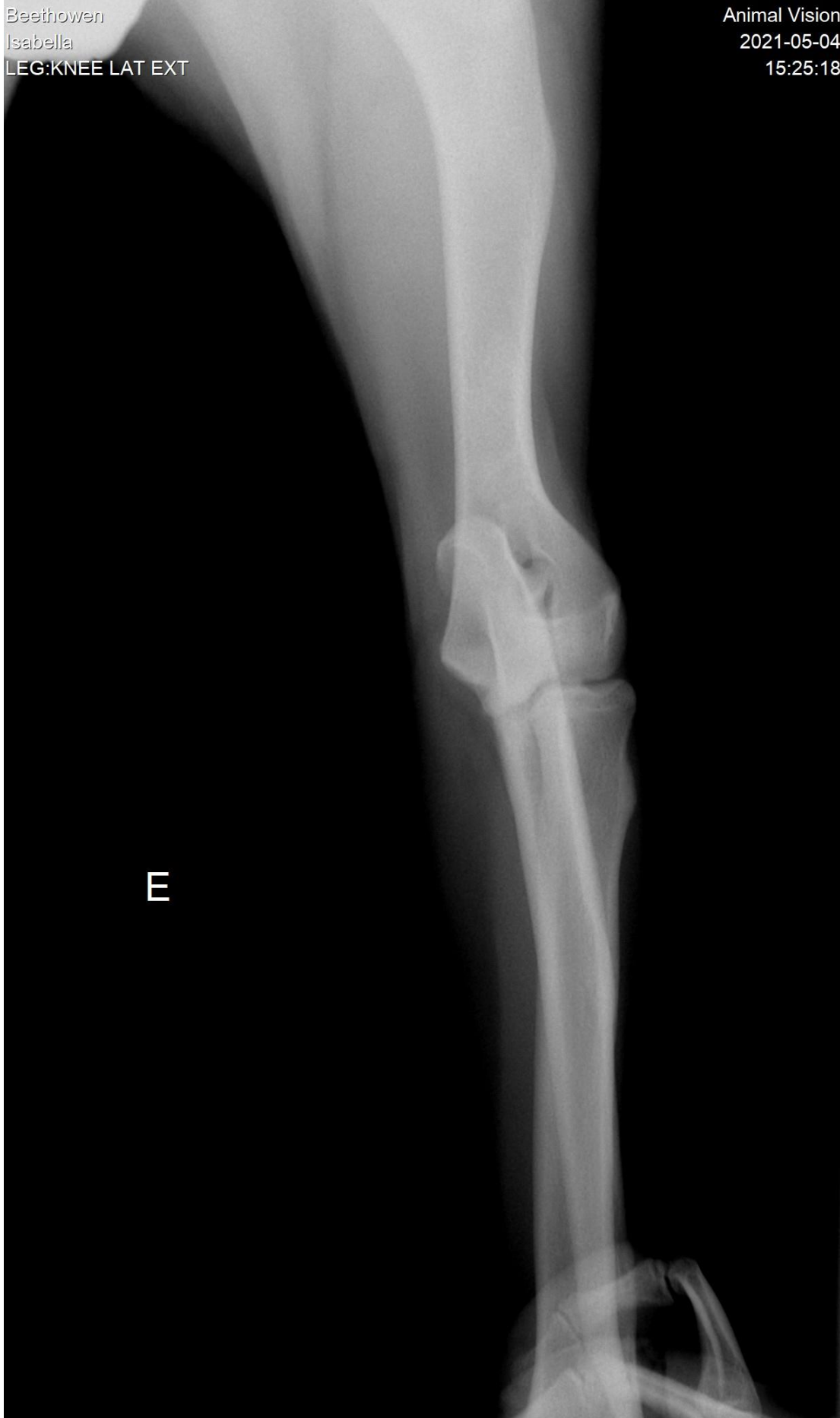

E

Beethoven  
Isabella  
LEG:KNEE LAT EXT

Animal Vision  
2021-05-04  
15:25:56



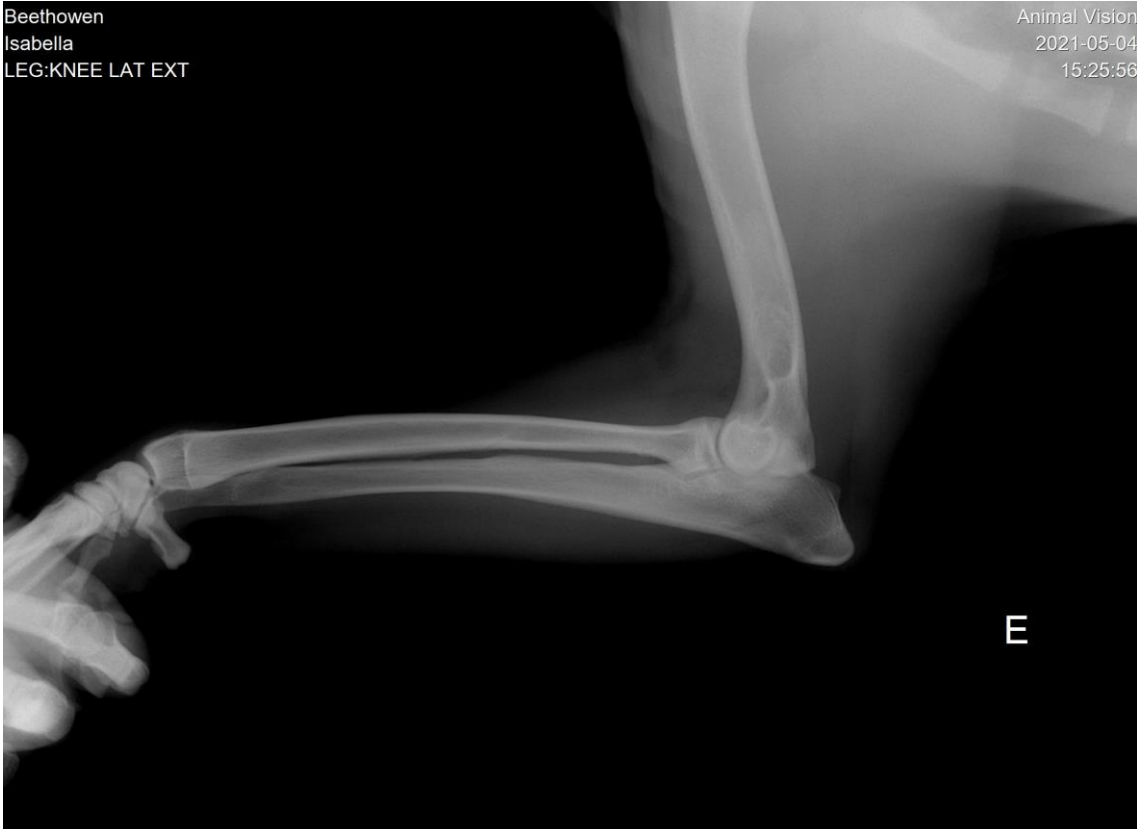

E